

CASOS TRATADOS • DIENTES DECIDUOS

M.D.E. niña, de 2 años de edad, presentó una maloclusión anterior de Open Bite, succión prolongada de los dedos, deglución atípica, contracción del arco superior.



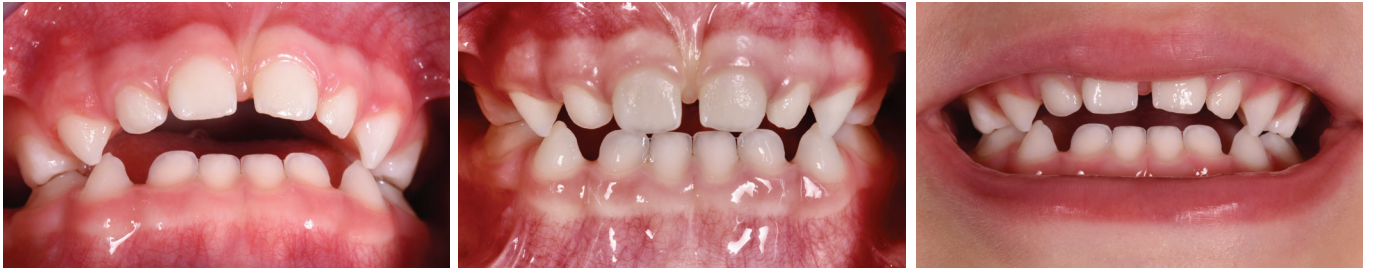

Los padres informan de dificultades para respirar y resfriados recurrentes.

El plan de tratamiento implica el uso de un aparato de elastodoncia A.M.C.O.P. DC con forma de maniquí, que no requiere la toma de impresiones y es ideal para pacientes de 2-3 años con maloclusiones evidentes. El aparato especial se lleva de forma pasiva todas las noches y alrededor de 1 hora durante el día durante unos 6 meses para restaurar una relación bilateral de molares y caninos de Clase I y corregir el desarrollo maxilar y mandibular con la corrección Open Bite. Una vez conseguida la corrección de la relación molar, el cierre del Open Bite anterior el aparato será llevado por el paciente durante unos 6 meses más para continuar la reeducación lingual y estabilizar el resultado obtenido.

